

XXVI REUNIÓN **PAMPLONA** | 16 AL 18 DE JUNIO DE 2022

**SOCIEDAD ESPAÑOLA DE
URGENCIAS DE PEDIATRÍA**



**SUPERVIVENCIA SIN EVIDENCIA:
Aprendiendo para el futuro**

PÓSTER CON DEFENSA

**Invaginaciones intestinales en niños
mayores de 36 meses. Nueva Perspectiva.**

Autores López Allúe, Laura ; Carranza Ferrer, Jorge; Ortega Vicente, Elena; Izquierdo Herrero, Elsa; Nieto Sanchez, Rosa; García Saseta, Patricia

Hospital Clínico Universitario de Valladolid

De un total de 16 casos vistos entre 2018-2022, 7 casos fueron en >36 meses

Casos >36 meses = 44%

Varones: 71%

Edad media: 6 años



SINTOMATOLOGÍA

Dolor abdominal (100%)

Fiebre y Vómitos/Diarrea (42-71%)

Defensa abdominal (70%)

Triada clásica: Dolor + vómitos+ rectorragia

DIAGNÓSTICO, TRATAMIENTO Y SEGUIMIENTO

Ecográfico 100% de los casos

Tiempo medio de presentación de clínica hasta diagnóstico → **31h**

Tratamiento predominante: reducción hidrostática

Seguimiento → **2 pacientes** (perfil celíaco y poblaciones linfocitarias) → normales



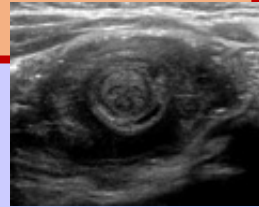

CONCLUSIONES

- El dolor abdominal como único síntoma guía en niños mayores de 36 meses.
- Incluir esta entidad en el diagnóstico diferencial de abdomen agudo con el fin de evitar el infradiagnóstico en esta población.
- Valorar seguimiento estrecho debido a la asociación que existe con otras patologías orgánicas.