

# FOLICULITIS POR PSEUDOMONAS AERUGINOSA EN PACIENTES INMUNOCOMPETENTES

García-Palencia, A., Muñoz Martínez, M., De la Fuente Botella, M., Sánchez Sánchez, L., Aquino Oliva, E., Crespo Rupérez, E.

## FOLICULITIS

*Staphylococcus Aureus*

Gram - : *Pseudomonas Aeruginosa*

- Aguas contaminadas con fines recreativos
- Áreas depiladas
- Medio hospitalario
- Esporádicas

Lesiones foliculares, maculosas, papulopustulosas o nodulares

+/-

Fiebre, malestar general, síntomas digestivos, respiratorios, inflamación mamaria y linfadenopatías

8 – 48 horas

Caso 1: Niño de 10 años con lesiones eritematosas, pustulosas y pruriginosas en región glútea de 3 días de evolución.

Caso 2: 10 años que consulta por lesiones pruriginosas similares en región glútea de 24 horas de evolución



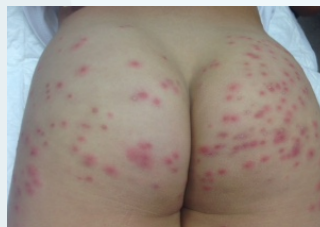

INMUNOCOMPETENTES

Exudado lesiones:  
***Pseudomonas Aeruginosa***

- Considerar posibilidad diagnóstica ante una clínica compatible, pese ausencia de fuente de exposición clara.
- Investigar posibilidad de contacto con otros productos contaminados.
- Ante sospecha diagnóstica, y en espera de confirmación, iniciar tratamiento empírico: **solución antiséptica y antibioterapia tópica** (gentamicina, neomicina, polimixina, bacitracina...)
- Si persistencia de las lesiones o *inmunodeficiencia*: **fluoroquinolonas por vía sistémica**