

# ESTE NO ES MI OJO

A. Herencias Nevado, E. Pérez Castro, N. Sotelo Kesti, M. Mesa del Castillo, R. Reques Cosme, C.S. Gallego Fernández.  
Hospital U. El Escorial. San Lorenzo de El Escorial



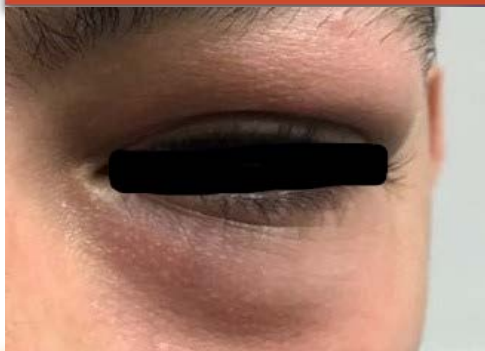

## Introducción y Presentación del caso:

Adolescente varón de **15 años** que acude a urgencias por **edema periorbitario izquierdo** que aumenta con maniobras de Valsalva de 2 días de evolución. No refiere secreción conjuntival, prurito ni sintomatología visuales. Tuvo un traumatismo por **balonazo** hace 48 horas.

**Exploración: Neurológico:** Consciente y orientado en las 3 esferas. Pupilas isocóricas y normorreactivas a la luz. Movimientos oculares extrínsecos conservados, no dolorosos. **No hiposfagma.** Conjuntivas normales. No estrabismo. No nistagmus. No crepitación en raíz nasal maxilar ni hueso cigomático. **Crepitación superficial a nivel palpebral superior.** Pares craneales normales. No asimetrías faciales.

## Diagnóstico diferencial:

- Patología traumática diversa.
- Angioedema/ Celulitis orbitaria
- Dermatitis de contacto
- Conjuntivitis
- Blefaritis
- Proteinuria
- Trombosis del seno cavernoso

## Pruebas Complementarias:

**TAC Craneal y de órbita:** Fractura de la pared medial del etmoides, enfisema orbitario y en el tejido celular subcutáneo adyacente. Signos de enfisema orbitario derecho. Estudio cerebral sin alteraciones significativas.

**Juicio Clínico:** Fractura de pared medial de la órbita izquierda.

**Evolutivo:** Se remite a **Hospital de referencia** para valoración por **Cirugía Maxilofacial.** Actitud expectante y resolución del cuadro en 15 días. No se realiza TAC de control.

**Comentario final:** Ante un traumatismo ocular/facial por indoloro o leve que parezca, con enfisema subcutáneo asociado que aumenta con maniobras de Valsalva se debe realizar una prueba de imagen urgente para descartar fractura de órbita (fracturas blow out).



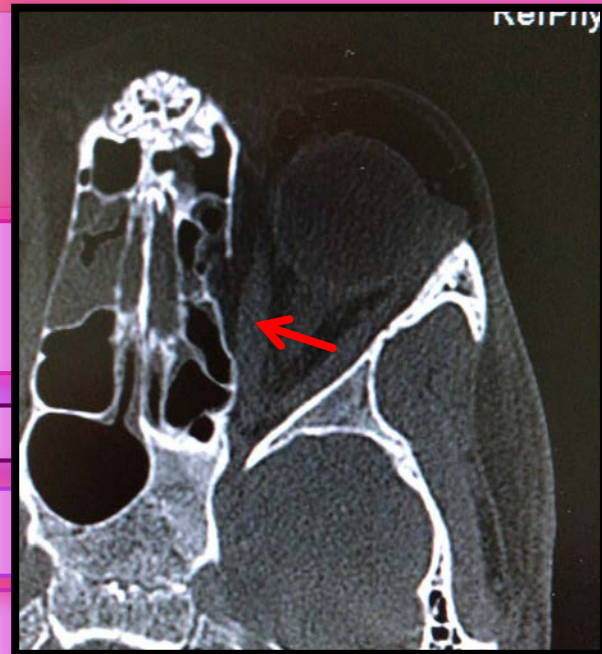

**Bibliografía:** CAubin-Lemay, PAcar, NAlnaif. "An Extremely rare case of Orbital Emphysema in a Child". J CraniofacSurg 2018 Mar 8 Doidoi: 10.1097/SCS.0000000000004465.  
C Burgueño, M Colunga, E González, S Cienfuegos. AEPED. "Traumatismos oculares en edad pediátrica".

SITGES 19-21 de abril 2018

23 REUNIÓN ANUAL  
DE LA SOCIEDAD ESPAÑOLA  
DE URGENCIAS DE PEDIATRÍA