

## “Síndrome febril en postoperado de apendicitis aguda”

Quinteiro González, María; Curbelo, Rodríguez, Madai; Torrent Español, Montserrat; Goruppi, Ilaria; Garrido Vicente, María; Castillo Gómez, Fátima.

### Introducción

#### Apendicitis aguda

Causa **más frecuente** de abdomen agudo quirúrgico en la infancia

#### Complicaciones postquirúrgicas más frecuentes

Infección herida quirúrgica  
Absceso intraabdominal



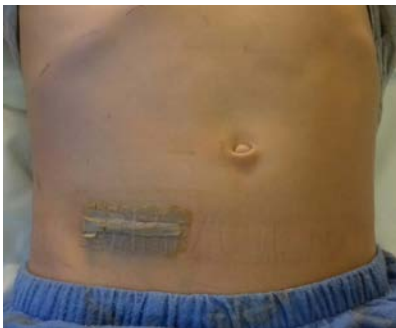

### Caso Clínico

Paciente ingresado tras **apendicectomía** con antecedente de *síndrome de PFAPA*

Tercer día post apendicectomía

**FIEBRE**

Abdomen blando y depresible  
No doloroso

Herida con buen aspecto

Análítica y ecografía de control **NORMALES**

5º día post-IQ:

Fiebre + Adenopatías laterocarvicales bilaterales  
+ Hipertrofia amigdalar con exudados.

Sospecha brote PFAPA → Inicio de prednisolona

Afebril tras segunda dosis

### Conclusiones

1. Fiebre en post-operado:  
1º descartar **complicaciones** quirúrgicas

2. Fundamental:  
Conocer **antecedentes** (posible factor de confusión)  
**Anamnesis y exploración física** (para diagnóstico diferencial y tratamiento)

